

《钱乙先生儿科》面诊：

左腮为肝，右腮为肺，额上为心，鼻为脾，颊为左肾。

《黄帝内经》面诊：



## 黃帝內經靈樞 面部之臟腑形體內應圖



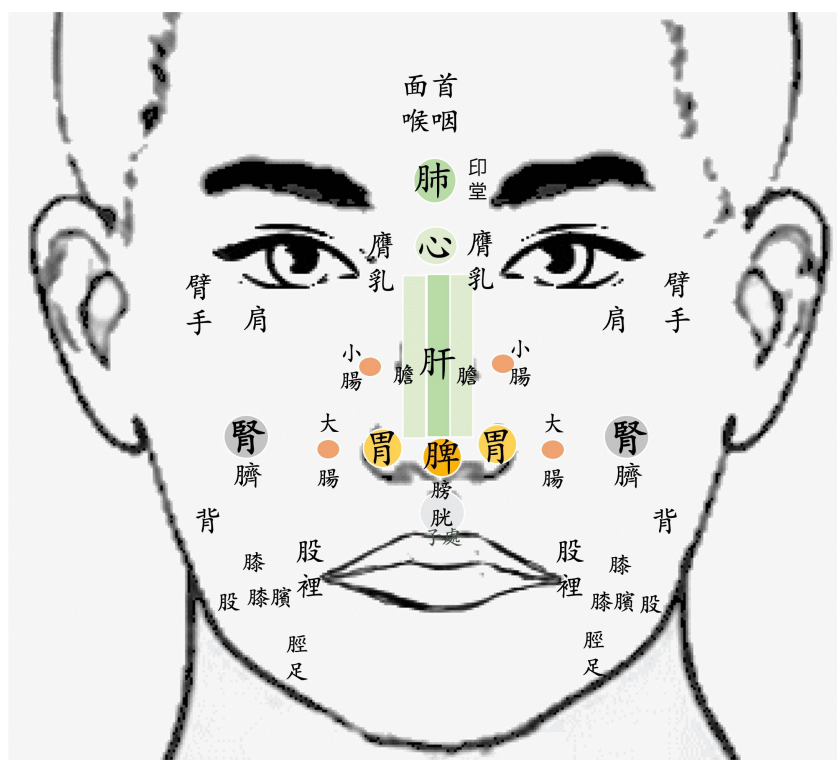

两者相同之处：

心 脾对应面诊部位一样

不同之处：

钱乙先生面诊只针对脏对应，左腮为肝，右腮为肺，符合左升右降的原则；

黄帝内经则脏腑对应都有，还有四肢更为详尽。

单一诊断方式不是百分百准确，都有其局限性，还需其他腹诊、眼诊、舌诊等综合判断，临床实践见真理。